

Netuberkulózní mykobakteriální onemocnění: review na podkladě kazuistiky

Marcela Královcová¹, Thomas Karvunidis^{1,2}, Jaroslav Raděj^{1,2}, Martin Matějovič^{1,2}

¹I. interní klinika LF UK a FN Plzeň

²Biomedicínské centrum LF UK v Plzni

Souhrn

Netuberkulózní mykobakteriozy jsou vzácná onemocnění, jejichž incidence spolu s narůstajícím počtem imuno-kompromitovaných nemocných a lepšími diagnostickými možnostmi pozvolna narůstá. Článek stručně shrnuje problematiku netuberkulózních mykobakterií na podkladě reálné kazuistiky.

Klíčová slova: imunosuprese – netuberkulózní mykobakteria

Nontuberculous mycobacterial disease: a case report-based review

Summary

Nontuberculous mycobacterial infections are rare diseases. However, as number of immunocompromised patients is growing and modern diagnostic tools are available, both the importance and incidence of nontuberculous mycobacterial infections are gaining clinical importance. Based on a clinical case, this article briefly summarizes the current knowledge on this issue.

Key words: immunosuppression – nontuberculous mycobacteria

Kazuistika

65letý nemocný s diabetem 1. typu ve stadiu mnohočetných orgánových komplikací, s terminálním selháním ledvin při diabetické nefropatii, po kombinované transplantaci ledviny a pankreatu, s dobrou funkcí obou štěpů s imunosupresivní léčbou takrolimem a sirolimem, byl přijat k hospitalizaci na standardní interní oddělení pro těžkou proteino-energetickou malnutrici. Přijetí k hospitalizaci předcházelo několik měsíců trvající neprospívání s nočními poty, abdominalgiemi, frekventními průjmy a následně i rozvojem febrilní. Hmotnostní úbytek činil 20 kg za 2 měsíce. Vstupní BMI byl 16,8 kg/m². Na provedeném PET/CT byla patrná akumulace radiofarmaka ve stěně tenkých kliček i tračníku, stagnující obsah v žaludku a metabolicky aktivní uzliny v retroperitoneu, mezenteriu a mediastinu (obr. 1.1 a obr. 1.2). Laboratorně byla přítomna elevace parametrů zánětu, hypoalbuminemie a koagulopatie (tab. 1). Vedlejším nálezem při přijetí byl asymetrický otok pravé dolní končetiny, na které byla záhy duplexní ultrasonografií prokázána hluboká žilní trombóza zasažující proximálně do úrovně v. femoralis communis. Byla zahájena empirická antibiotická léčba (ATB) ceftriaxonem i.v. a metronidazolem p.o. a antikoagulační léčba nízkomolekulárním heparinem s adjustací dávky dle anti-Xa aktivity. Pro těžkou proteino-energetickou malnutrici a významné postižení gastrointestinálního traktu

(obr. 1.1 a obr. 1.2) se stagnujícím obsahem v žaludku byla zahájena parenterální výživa. Současně byla endoskopicky zavedena i trojluminální nazojejunální sonda k adekvátní postpylorické enterální alimentaci a současné derivaci žaludečního obsahu. Imunochromatografický průkaz toxigenního kmene *Clostridium difficile* vedl k úpravě ATB léčby (ceftriaxon i.v. a vankomycin p.o.). Zavedená léčba však vedla k pouze parciálnímu efektu na ústup abdominálního diskomfortu a frekvenčních průjmu. Dalším nálezem byla cytomegalovirová (CMV) DNAemia/virová nálož (2 500 IU/ml) resp. CMV infekce detekovaná polymerázovou řetězovou reakcí (polymerase chain reaction – PCR). Byla zahájena preemptivní virostatická léčba ganciklovirem a k vyloučení CMV kolitidy byla s plánem biopstického vyšetření provedena ezofagogastrooduodenofibroskopie a koloskopie. Cytomegalovirová kolitida byla záhy histologicky vyloučena a virostatická léčba následně ukončena za současného poklesu CMV DNAemie. Překvapivým histologickým nálezem však byla masivní infiltrace tenkého střeva i tračníku makrofág (obr. 2.1 a obr. 2.2), které byly vyplněny PAS (Periodic Acid Schiff) pozitivními tyčemi (obr. 2.3), pozitivně barvenými dle Ziehlova-Neelsenova barvení jako acidorezistentní tyče. IGRA (Interferon γ Release Assay) testy (T-spot TB a quantiFERON TB) z krve byly negativní. PCR vyšetření z tracheálního aspirátu a biopsované tkáně

tenkého střeva vyloučilo infekci *Mycobacterium tuberculosis*. Současně byla PCR z tracheálního aspirátu prokázána přítomnost *Mycobacterium avium*. Další PCR analýza téhož materiálu vyloučila *Mycobacterium kansasii* i *Mycobacterium marinum* a také *Tropheryma whipplei*. Vzhledem k podezření na střevní mykobakteriázu byla redukována imunosupresivní léčba (monoterapie takrolimem) a zahájena empirická kombinovaná antimykobakteriální léčba rifampicinem p.o., klaritromycinem a ciprofloxacinem i.v. *Mycobacterium avium* bylo dále kultivačně prokázáno i ve sputu a bronchoalveolární laváži (BAL). I přes zavedenou léčbu však přetrávala dysfunkce gastrointestinálního traktu manifestující se malabsorpциí s recidivujícími průjmy při pokusech o navýšení enterální výživy, persistujícími vysokými odpady z gastrického portu trojlučinální sondy a recidivujícím singuletem.

Klinický stav nemocného se 22. den hospitalizace významně zkomplikoval akutním rozvojem levostranné hemiparézy při intracerebrálním krvácení (ICH) v oblasti bazálních ganglií upravo s útlakem postranní komory a III. komory (CT), obr. 3. Pro současně se rozvíjející potruhu vědomí byl nemocný přeložen na jednotku intenzivní péče, bylo nezbytné zajištění dýchacích cest orotracheální intubačí a zahájení umělé plicní ventilace. Neurochirurgická léčba nebyla indikována.

Další průběh onemocnění byl determinován významným a nereparujícím se neurologickým postižením, které neumožnilo odpojení nemocného od umělé plicní ventilace (UPV). Přerušení antikoagulační léčby vedlo k časným trombotickým komplikacím v místech zavedených centrálních žilních katétrů s potřebou opětovného zahájení antikoagulační léčby nejprve v profylaktických

a následně i účinných dávkách bez progrese stávající či rozvoje nové hemoragické komplikace. I přes kombinovanou antimikrobiální léčbu perzistovala u nemocného dysfunkce gastrointestinálního traktu s malabsorpcií a recidivujícími průjmy při pokusech o exkluzivní enterální výživu. Kultivační vyšetření tkáně tenkého střeva i trache-

Tab. 1. Vybrané laboratorní parametry

parametr	hodnota	parametr	hodnota
leukocyty ($\times 10^9/l$)	3,3	celková bílkovina (g/l)	48,8
hemoglobin (g/l)	112	albumín (g/l)	19,7
objem erytrocytu (fl)	73	CRP (mg/l)	60
trombocyty ($\times 10^9/l$)	222	prokalcitonin ($\mu\text{g}/l$)	0,61
bilirubin ($\mu\text{mol}/l$)	6	aPTT (s)	49
AST ($\mu\text{kat}/l$)	0,45	INR	1,7
ALT ($\mu\text{kat}/l$)	0,36	fibrinogen (g/l)	4,13
ALP ($\mu\text{kat}/l$)	0,72	kyselina listová ($\mu\text{g}/l$)	3,7
GMT ($\mu\text{kat}/l$)	0,3	vitamin B ₁₂ (ng/l)	807
glukóza (mmol/l)	6,8	železo ($\mu\text{mol}/l$)	4,1
urea (mmol/l)	11,6	feritin ($\mu\text{g}/l$)	734
kreatinin ($\mu\text{mol}/l$)	104	saturace transferinu (%)	14
prealbumin (g/l)	0,11		

ALP – alkalická fosfatáza ALT – alaninaminotranferáza aPTT – aktivovaný parciální tromboplastinový čas AST – aspartáminotranferáza CRP – C-reaktivní protein GGT – gamaglutamyltrasferáza INR – international normalized ratio

Obr. 1.1. PET/CT koronární řez. Akumulace radiofarmaka v tenkých kličkách, tračníku a metabolicky aktivní uzliny v retroperitoneu, mezenteriu a mediastinu. Z archivu autorky



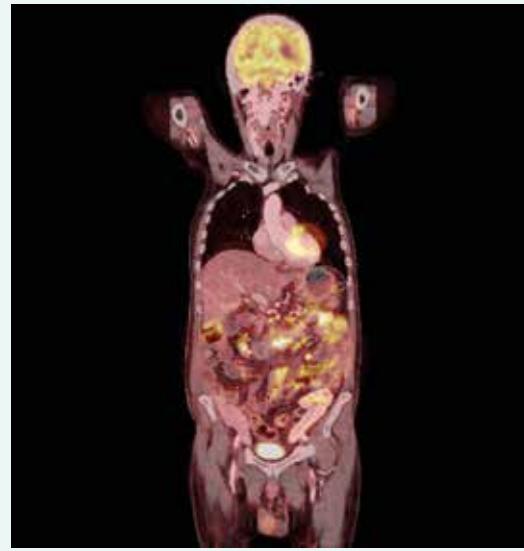

Obr. 1.2. PET/CT sagitální řez. Akumulace radiofarmaka v tenkých kličkách, tračníku a metabolicky aktivní uzliny v retroperitoneu, mezenteriu a mediastinu. Z archivu autorky



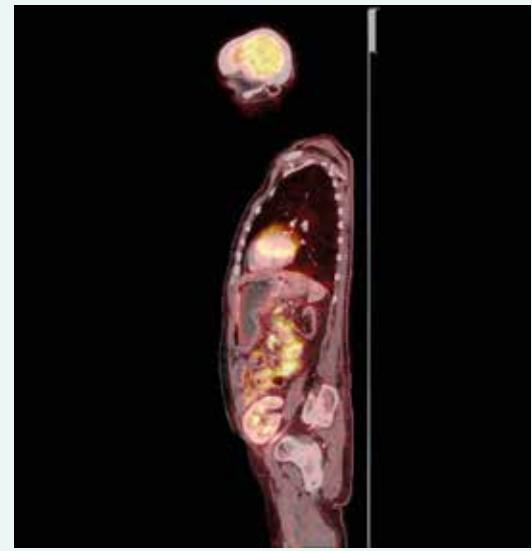

álního aspirátu potvrdilo infiltraci *Mycobacterium avium*. Určení citlivosti k antimikrobiálním látkám prokázalo dobrou citlivost patogenu k podávanému ciprofloxacinu a klaritromycinu a rezistenci na podávaný rifampicin.

S ohledem na těžké neurologické postižení s perzistující významnou poruchou vědomí, dependenci na UPV a vyčerpané fyzické rezervy při trvajícím kritickém stonání, probíhala další terapie v režimu zadržené léčby. Nemocný následně zemřel na komplikující nozokomickou plní infekci (HAP/VAP) v podmínkách dlouhodobé intenzivní péče přibližně deset týdnů od stanovení diagnózy systémové mykobakteriozy.

Obr. 2.1. Přehledný snímek tenkého střeva ukazující širší interstitium sliznice vyplněné četnými histiocytárními elementy. Z archivu autorky



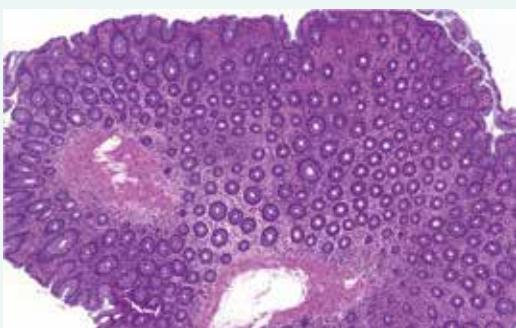

Obr.2.2. Interstitium tenkého střeva obsahuje četné histiocyty s bohatou cytoplazmou.
Z archivu autorky



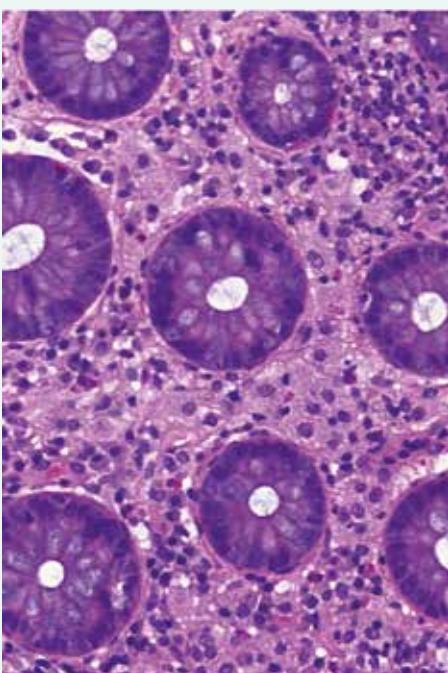

Úvod

Mycobacterium avium je ubikvitárně se vyskytující gram-positivní tyč patřící do skupiny netuberkulózních mykobaktérií *Mycobacterium avium complex* (MAC), která je díky své odolnosti vůči nepříznivým environmentálním podmínkám schopna přežívat měsíce i roky ve vodě či půdě. Většina jedinců přirozeně vystavených MAC nevyvine manifestní onemocnění [1]. V případě alterace buňčné imunity (imunosupresivní léčba, HIV aj) však dochází ke ztrátě imunosurveilliance a narůstá riziko jeho vzplanutí. Spolu s narůstajícím počtem imunosuprimovaných nemocných narůstá i incidence netuberkulózních mykobakteriálních onemocnění [2].

Základní faktum

Mycobacterium avium complex (MAC) je skupina netuberkulózních mykobaktérií (NTM) zahrnující *Mycobacterium avium*, *Mycobacterium intracellulare* a další (*Mycobacterium arosense*, *Mycobacterium bouchedurhonense*, *Mycobacterium chimaera*, *Mycobacterium colombiense*, *Mycobacterium marseillense*, *Mycobacterium timonense*, *Mycobacterium vulneris* a *Mycobacterium yongonense*) [3]. *Mycobacterium avium* je aerobní, grampozitivní, acid-

Obr.2.3. Obsah histiocytů nevykazuje jasnou PAS pozitivitu, reaguje pouze velmi slabě a necharakteristicky. Z archivu autorky



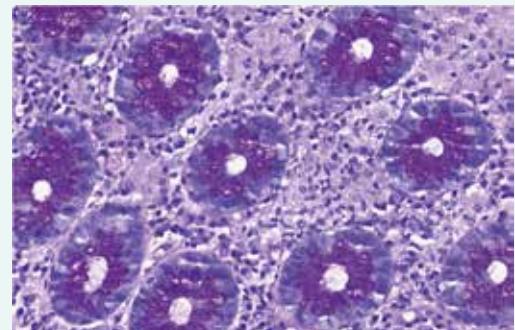

Obr. 3. Nekontrastní CT mozku. Intracerebrální hematom vpravo s kompresí postranní komory s diskrétním přesunem středočárových struktur doleva. Drobné zakrvácení ve stejné lokalizaci vlevo. Z archivu autorky



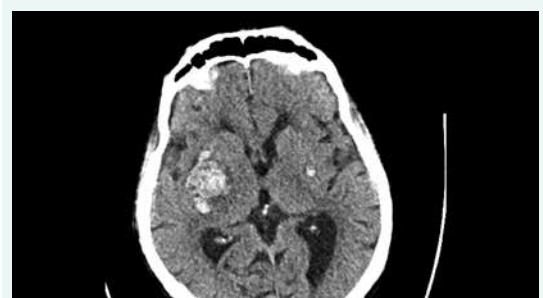

rezistentní a extrémně pomalu rostoucí tyč, která je díky silné hydrofobní stěně bohaté na lipidy vysoce odolná vůči nepříznivým environmentálním podmínkám, dezinfekcím a antimikrobiálním látkám. I přes všeobecné rozšíření těchto organizmů jsou onemocnění jimi způsobená relativně vzácná. Data o incidenci onemocnění NTM nejsou konzistentní vzhledem k významné heterogenitě sledovaných populací, obtížnému rozlišení kolonizace NTM od aktivního onemocnění a faktu, že onemocnění NTM v některých zemích často nepodléhá povinnému hlášení. Spolu s celosvětově narůstajícím počtem imunosuprimovaných pacientů však narůstá i incidence netuberkulózních mykobakteriálních onemocnění [2]. Ve studiích byla opakována prokázána vyšší incidence NTM onemocnění u jedinců užívajících léčbu s vysokým imunosupresivním potenciálem [3,4]. Např. pacienti léčení anti-tumor necrosis factor-α (TNF α ; infliximab, adalimumab, etanercept) měli vyšší incidence NTM onemocnění ve srovnání s běžnou populací. Incidence NTM onemocnění byla v provedené studii vysoká při léčbě anti-TNF α bez ohledu na základní onemocnění (revmatoidní artritida aj.) a narůstala s věkem [4]. Rizikové faktory pro rozvoj NTM onemocnění jsou shrnutы в tab. 2. Vliv na stoupající incidence onemocnění má nepochybně i pokrok v užívání diagnostických metodách, jejich široká dostupnost (CT) a rostoucí preciznost. K nákaze NTM dochází typicky inhalací infekčního aerosolu nebo ingescí mikroorga-

nizmů. Nejběžnější cestou infekce MAC u imunokompetentních nemocných je respirační trakt. Mezilidský přenos nebyl pozorován. Preexistující chronická plicní onemocnění (chronická obstrukční plicní nemoc, cystická fibróza, pneumokonióza, deficit c1-antitrypsinu aj.) je pravděpodobně základním rizikovým faktorem pro rozvoj plicního postižení v případě inhalace MAC u jinak imunokompetentních jedinců [3]. Konkrétně, chronická obstrukční plicní nemoc (CHOPN) a bronchiální astma byly v provedených studiích spojeny s 9násobně, resp. 5násobně vyšším rizikem rozvoje NTM asociovaného postižení plic [5]. Ingesce mikroorganismů představuje primární bránu vstupu MAC u imunosuprimovaných nemocných (HIV, imunosupresivní léčba a jiné). Nejčastějším patogenem způsobujícím onemocnění v této populaci pacientů je *Mycobacterium avium*. Vysoká odolnost MAC, resp. *Mycobacterium avium*, vůči kyselým žaludečním podmínkám je zásadní pro jeho schopnost kolonizovat gastrointestinální trakt. Během dlouhé preklinické periody (2–5 let) MAC perzistuje a množí se v subepiteliálních makrofázích zažívacího traktu. Pro progresi onemocnění je charakteristické množení MAC v makrofázích a zvýšení počtu MAC infikovaných makrofágů. Tento proces je pravděpodobně silně asociovan s imunitní kompetencí hostitele. Většina jedinců přirozeně vystavených MAC nevyvine manifestní onemocnění [1]. Další možnou cestou průniku MAC do organismu hostitele může být i přímá inokulace mikroorga-

Tab. 2. Rizikové faktory pro NTM onemocnění. Upraveno podle [12]

pokročilá infekce virem HIV	
závažná chronická onemocnění	cystická fibróza idiopatická plicní fibróza pneumokonióza revmatoidní artritida dřívější onemocnění plicní tuberkulózou
vrozená onemocnění (specifické deficity a genetické mutace)	deficit receptoru pro interferon (IFN) γ 1 a 2 deficit interleukinu (IL)-12 deficit signal transduction and activator of transcription-1 deficit IFN regulujícího faktoru-8 deficit GATA-2 (mono-MAC syndrom) deficit modulátoru nukleárního faktoru-κB (NF-κB)
vysoký věk	
teplé klima	
solidní tumory a hematologické malignity	
cytotoxická chemoterapie a radioterapie	
imunosupresivní léčba včetně alemtuzumabu, rituximabu a infliximabu	
transplantace solidních orgánů a hematopoetických buněk	
přítomnost intravaskulárních katétrů zejména u imunkompromitovaných nemocných	
neutropenie	

GATA-2 – nukleární transkripční faktor HIV – virus lidské imunodeficienze mono-MAC – monocytopenie *Mycobacterium avium* complex NTM – netuberkulózní mykobakteria

nizmu do preexistující kožní léze (expozicí mikroorganizmu v bazénech, akváriích či přírodních vodách), při invazivním zátku s porušením kožní či slizniční integrity (chirurgický výkon, injekce, piercing a jiné) či traumatu. Riziko rozvoje onemocnění je pravděpodobně spojeno i s náloží mykobakterií, které je nemocný exponován, a jejich virulence. V některých případech může i u imunkompetentního jedince vést k rozvoji onemocnění vystavení neobvykle vysokému množství patogenů [3].

Imunitní odpověď hostitele na přítomnost mykobakterií je založena na intaktní kooperaci monocytomakrofágového systému (antigen-prezentující buňky – monocyty, makrofágy a dendritické buňky) a lymfocytů (T-lymfocyty a NK buňky). Lze konstatovat, že důležité postavení v imunitní kontrole rozvoje a propagace infekce MAC mají všechny komponenty vrozené i adaptivní imunity: rozpoznaní a ingesce mykobakterií monocyty-makrofágy, prezentace antigenních epitopů, centrální imunomodulační aktivita dendritických buněk i neporušená aktivace T-lymfocytů a NK buněk prostřednictvím cytokinů (IL12, INFγ aj.). Imunitní deficit (vrozený, získaný) na kterékoliv z těchto úrovní může vést ke ztrátě kontroly nad replikací a invazi MAC a rozvoji orgánově specifického či diseminovaného onemocnění.

Klinická manifestace a diagnostika

Při ztrátě kontroly imunitního systému hostitele nad replikací mykobakterií může dojít k jejich nekontrolovanému množení, další imunomodulaci navozenou interakcí mykobakterií a imunitního systému, diseminaci mikroorganizmů a manifestnímu onemocnění. MAC infekce se může manifestovat lymfadenopatií, postižením kůže a měkkých tkání, plicním postižením, infiltrací zažívacího traktu a diseminovaným onemocněním.

Lymfadenitida je nejběžnějším mimoplicním onemocněním způsobeným MAC. Postihuje primárně imunkompetentní děti ve věku od 1 do 5 let a manifestuje se unilaterální krční lymfadenopatií. Bez léčby dochází často ke spontánní regresi nálezu. V některých případech však může dojít k supurativnímu postižení uzlin s kožními erozemi vedoucími k chronicky fistulacím a jizevnatění [3].

Měkkotkáňová a kožní onemocnění NTM bývají často způsobena přímou inokulací mikroorganizmu. Kožní postižení může být i první manifestací diseminovaného NTM onemocnění u imunkompromitovaných nemocných. Mezi první příznaky může patřit pomalu progredující kožní indurace s následným rozvojem nodulárních lézí, papul, pustul, či rekurentních abscesů. Ve srovnání s jinými pyogenními kožními infekcemi je většina NTM kožních projevů nebolelivá (výjimkou je onemocnění *Mycobacterium hemophilum*), chybí systémové známky inflamace a lokální lymfadenopatie [6]. Jedná se o velmi pomalu progredující onemocnění. Variabilita a nespecifičnost kožních projevů může vést k opoždění ve stanovení diagnózy, a tedy i v zahájení adekvátní léčby. První příznaky často předcházejí stanovení diagnózy o 4 měsíce až 10 let [3].

Většina nemocných s NTM **plicním postižením** se prezentuje chronickým kašlem, často bez doprovodných příznaků v podobě horeček či hmotnostního úbytku, které jsou typické pro nemocné s pokročilým onemocněním. Stanovení diagnózy bývá také často opožděno díky nespecifickým symptomům, které vznikají v terénu preexistujícího plicního onemocnění [5]. NTM postižení plic může být zjištěno i u asymptomatických nemocných na podkladě náhodného radiologického nálezu bronchiectazii či nodularit při vyšetření z jiné indikace.

Diseminované onemocnění typické pro imunkomprimitované nemocné se projevuje vysokými horečkami, nočními poty, hmotnostním úbytkem, anorexií, abdominálními bolestmi a průjmy [7]. Laboratorně bývá přítomna anémie, trombocytopenie, elevace transamináz, alkalické fosfatázy a laktátdehydrogenázy. Grafická vyšetření prokazují difuzní hrudní a abdominální lymfadenopati, hepatosplenomegalii anebo zesílení intestinální stěny. Endoskopický obraz gastrointestinální infiltrace není patognomický a k vyloučení/potvrzení infiltrace tkáně NTM je nezbytné histologické vyšetření z biopsie postižené tkáně. Existují i kazuistické případy NTM infiltrace CNS [8].

Diagnostika NTM onemocnění je postavena na souboru korespondujících klinických, laboratorních, radiologických, histologických, molekulárně genetických a kultivačních vyšetření. Aktuální diagnostická kritéria pro NTM onemocnění vychází z doporučení odborných společností American Thoracic Society/Infectious Diseases of America (ATS/IDSA) [9] i České pneumologické a ftizeologické společnosti [10].

Základním diagnostickým testem je histologické vyšetření prokazující tkáňové poškození specifickým granulomatním procesem s možným průkazem gram-positivních acidorezistentních tyčí pozitivně barvených dle Ziehla-Neelsena. Efektivní a rychlá diagnostickou metodou je molekulárně genetická (PCR) detekce DNA mykobakterií v tělních tekutinách, sekretech a tkáních. Přes vysokou senzitivitu i specificitu nelze pouze na základě detekce NTM-DNA spolehlivě odlišit pouhou kolonizaci/přítomnost mikroorganizmů od aktivního infekčního procesu. Velkým přínosem molekulárně genetických metod je rychlosť získání výsledků a možnost spolehlivého odlišení NTM od kmenů *Mycobacterium tuberculosis*. Zlatým standardem a stěžejním vyšetřením v diagnostice/detekci NTM onemocnění stále zůstává kultivační vyšetření, které umožňuje další analýzu izolovaného mikroorganizmu včetně určení citlivosti k antimikrobiálním látkám. Samotný pozitivní kultivační záchrny MAC však také není dostatečný ke stanovení diagnózy MAC onemocnění. Vedle těchto mikrobiologických je k diagnóze nezbytné naplnění i kritérií klinických. Ve studiích bylo opakováno prokázáno, že i při pozitivním kultivačním záchrty NTM ve sputu, nemusí dojít k rozvoji NTM onemocnění [3].

Z radiologických metod je při podezření na NTM plicní onemocnění indikováno provedení výpočetní tomografie (Computed Tomography – CT), nejlépe v modu vysočého rozlišení (High Resolution Computed Tomography –

HRCT). Alternativami mohou být zobrazení magnetickou rezonancí (Magnetic Resonance Imaging – MRI) nebo hybridní metody jako pozitronová emisní tomografie/CT (PET/CT). Radiologický obraz plníčního onemocnění NTM zahrnuje široké spektrum nálezů od solitárních nodularit přes mnohočetné noduly s bronchiektaziemi po rozsáhlé fibrokavitární onemocnění [7]. Všechny zmíněné zobrazení metod jsou rovněž vhodné k identifikaci lymfadenopatie či jiného/dalšího tkáňového a orgánového postižení v případě diseminovaného NTM onemocnění. Všechna mikrobiologická vyšetření musí být pečlivě interpretována v kontextu klinického stavu pacienta a radiologického nálezu. Zásadní je odlišení kolonizace NTM od aktivního onemocnění.

V diferenciálníagnostice je důležité vyloučit zejména Whippleho nemoc s obdobnými gastrointestinálními klinickými příznaky a histologickým nálezem (PAS pozitivní makrofágy). Diagnostické je opět PCR vyšetření z tkáňové biopsie. Dalšími původci chronického infekčního postižení GIT imunokompromitovaných jedinců mohou být *Campylobacter* spp., *Giardia* spp., *Amebae* spp., *Cryptosporidium* spp., HIV aj.

Léčba

Léčba infekcí způsobených NTM spočívá v podávání kombinace chemoterapeutik spolu s léčbou základního imunopatologického onemocnění (např. HIV) a redukcí případné imunosupresivní léčby a v případě potřeby i v chirurgickém odstranění postižených tkání.

Pomalu rostoucí NTM bývají obvykle citlivá na následující antimikrobiální látky: isoniazid, rifampicin a rifambutin, etambutol, aminoglykosidy, makrolidy, chinolony a sulfametoazol. Pokud nejsou známý lékové rezistence, skládá se indukční léčba většinou z trojkombinace antimykobakteriálních léčiv zahrnujících makrolidy (klaritromycin ev. azitromycin), rifampicin a etambutol. Dávkování léčiv je závislé na závažnosti onemocnění, tělesné hmotnosti nemocného a případných orgánových dysfunkcích (játra, ledviny). Následuje dlouhodobá udržovací léčba v délce 12 měsíců po negativní kultivaci na NTM. Monoterapie bývá asociovaná s rozvojem lékových rezistencí. Konkrétní léčebné režimy jsou indikovány dle doporučení ATS a IDSA a dle recentního doporučení British Thoracic Society [9,11] i České pneumologické a ftizeologické společnosti [10]. K adekvátní léčbě NTM infekce je nezbytné vyšetření citlivosti konkrétního mikroorganizmu k antimykobakteriální léčbě, které by mělo být součástí kultivačního vyšetření již při diagnostice. Avšak *in vitro* určení citlivosti NTM nemusí korelovat s citlivostí *in vivo* a tedy s klinickou responzí na léčbu [3].

Jedním z potenciálních problémů léčby antimykobakteriologiky jsou četné lékové interakce. Tyto preparáty mohou indukovat či inhibovat funkci CYP3A a ovlivňovat tak hladiny současně užívaných imunosupresiv metabolizovaných stejným enzymatickým komplexem. Např. rifampicin je silným induktorem CYP3A vedoucím k poklesu hladiny současně podávaných kalcineurinových

inhibitörů (cyklosporin A, takrolimus, sirolimus aj). Naopak zvýšenou hladinu uvedených imunosupresiv můžeme očekávat v kombinaci s léčbou makrolidy, které jsou inhibitory uvedeného cytochromu.

Vzhledem k významné orgánové toxicitě řady antimykobakteriologik, zvláště pak při jejich dlouhodobém a kombinovaném podávání, je při volbě indukčního i udržovacího léčebného režimu nezbytné opakovaně vyhodnocovat poměr benefitů a rizik této léčby, a to včetně pravidelné monitorace orgánových funkcí (hepatotoxicita, nefrotoxicita, neurotoxicita). Příkladem může být potencionovaný nefrotoxicický efekt současné léčby cyklosporinem A a aminoglykosidy.

Závěr

Onemocnění způsobená netuberkulózními mykobakteriemi jsou v obecné populaci raritní. Nicméně u jedinců s určitými predispozicemi a vyšším rizikem NTM infekce (chronická plníční onemocnění) je vhodné na ně pomyslet a tuto eventualitu při dobré dostupnosti molekulárně genetické diagnostiky vždy vyloučit v případech na léčbu nereakující či netypicky probíhající infekce anebo typického morfologického nálezu bez jasného záchytu infekčního agens. Ve stále rostoucí populaci nemocných s imuno-deficitem (zejména potransplantacní imunosuprese, biologická léčba a HIV/AIDS) je nezbytné v suspektních klinických situacích seriózně zvažovat právě tento typ infekční komplikace, podniknout proaktivní kroky k rychlé diagnostice a časně adekvátní léčbě. Nekontrolované disseminované NTM onemocnění může vést k orgánovému postižení a zejména u zmíněné skupiny nemocných významně ovlivnit morbiditu a mortalitu. V neposlední řadě je třeba mít na paměti také významnou toxicitu antimykobakteriální léčby a její četné lékové interakce. Nejen z těchto důvodů je velmi vhodná úzká spolupráce ošetřujícího lékaře jakékoli specializace s mikrobiologií/infektologií a pneumologií, popřípadě také s klinickými farmaceuty.

Podpořeno Programem rozvoje vědních oborů Univerzity Karlovy (PROGRES – projekt Q39), Projektem CZ.02.1.01/0.0/0/0_16_019/0000787, Centrum výzkumu infekčních onemocnění, udělený MŠMT, financovaný EFRR a Projektem institucionálního výzkumu MZČR – FNPI 00669806.

Literatura

- Atreya R, Bülte M, Gerlach GF et al. Facts, myths and hypotheses on zoonotic nature of *Mycobacterium avium* subspecies paratuberculosis. *Int J Med Microbiol* 2014; 304(7): 858–867. Dostupné z DOI: <<http://dx.doi.org/10.1016/j.ijmm.2014.07.006>>.
- Yoo JW, Jo KW, Kim SH et al. Incidence, characteristics, and treatment outcomes of mycobacterial diseases in transplant recipients. *Transpl Int* 2016; 29(5): 549–558. <<http://dx.doi.org/10.1111/tri.12752>>.
- Daley CL. *Mycobacterium avium* Complex Disease. *Microbiol Spectr* 2017; 5(2): 125–130. Dostupné z DOI: <<http://dx.doi.org/10.1128/microbiolspec.TNMI7-0045-2017>>.
- Winthrop KL, Baxter R, Liu L et al. Mycobacterial diseases and antitumour necrosis factor therapy in USA. *Ann Rheum Dis* 2013; 72(1): 37–42. Dostupné z DOI: <<http://dx.doi.org/10.1136/annrheumdis-2011-200690>>.

5. Marras TK, Campitelli MA, Kwong JC et al. Risk of nontuberculous mycobacterial pulmonary disease with obstructive lung disease. *Eur Respir J* 2016; 48(3): 928–931. Dostupné z DOI: <<http://dx.doi.org/10.1183/13993003.00033-2016>>.
6. Piersimoni C, Scarparo C. Extrapulmonary infections associated with nontuberculous mycobacteria in immunocompetent persons. *Emerg Infect Dis* 2009; 15(9): 1351–8; quiz 1544. Dostupné z DOI: <<http://dx.doi.org/10.3201/eid1509.081259>>.
7. Stout JE, Koh WJ, Yew WW. Update on pulmonary disease due to non-tuberculous mycobacteria. *Int J Infect Dis* 2016; 45: 123–134. Dostupné z DOI: <<http://dx.doi.org/10.1016/j.ijid.2016.03.006>>.
8. Murray R, Mallal S, Heath C et al. Cerebral *Mycobacterium avium* infection in an HIV-infected patient following immune reconstitution and cessation of therapy for disseminated *Mycobacterium avium* complex infection. *Eur J Clin Microbiol Infect Dis* 2001; 20(3): 199–201.
9. Griffith DE, Aksamit T, Brown-Elliott BA et al. An official ATS/IDSA statement: diagnosis, treatment, and prevention of nontuberculous mycobacterial diseases. *Am J Respir Crit Care Med* 2007; 175(4): 367–416. Dostupné z DOI: <<http://dx.doi.org/10.1164/rccm.200604-571ST>>. Erratum in *Am J Respir Crit Care Med*. 2007 Apr 1; 175(7): 744–745.
10. Bártů V. Doporučený postup pro diagnostiku a léčbu netuberkulózních mykobakterií dospělých. Česká pneumologická a ftizeologická společnost ČLS JEP. 2016. Dostupné z WWW: <www.pneumologie.cz/guidelines/>.
11. Haworth CS, Banks J, Capstick T et al. British Thoracic Society Guideline for the management of non-tuberculous mycobacterial pulmonary disease (NTM-PD). *BMJ Open Respir Res* 2017; 4(1): e000242. Dostupné z DOI: <<http://dx.doi.org/10.1136/bmjresp-2017-000242>>.
12. Khalid Ahmed Al-Anazi et al. Infections caused by non-tuberculosis mycobacteria in recipients of hematopoietic stem cell transplantation. *Front Oncol* 2014; 4: 311. Dostupné z DOI: <<http://dx.doi.org/10.3389/fonc.2014.00311>>.

MUDr. Marcela Královcová

✉ kralovcovam@fnplzen.cz

I. interní klinika LF UK a FN Plzeň

www.fnplzen.cz

Doručeno do redakce 17. 8. 2018

Přijato po recenzi: 30. 10. 2018