

**Obr. 6.** Retiformní purpura u antifosfolipidového syndromu



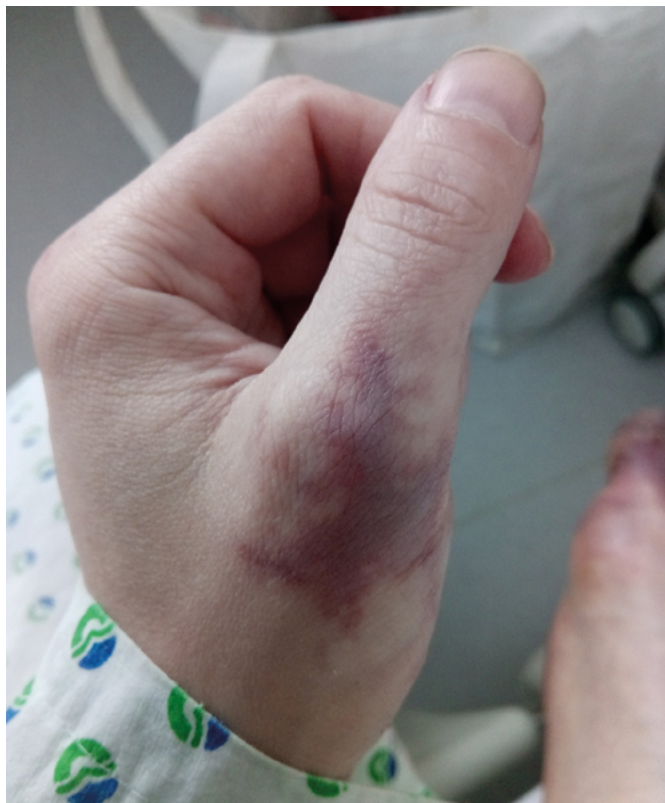

**Obr. 8.** Nezářetlivá retiformní purpura po užití metamfetaminu



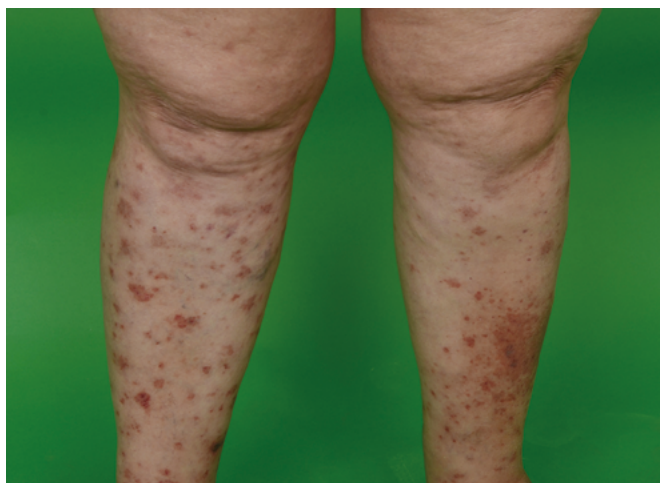

**Obr. 7.** Zánětlivá retiformní purpura na bérce u polyarteriitis nodosa



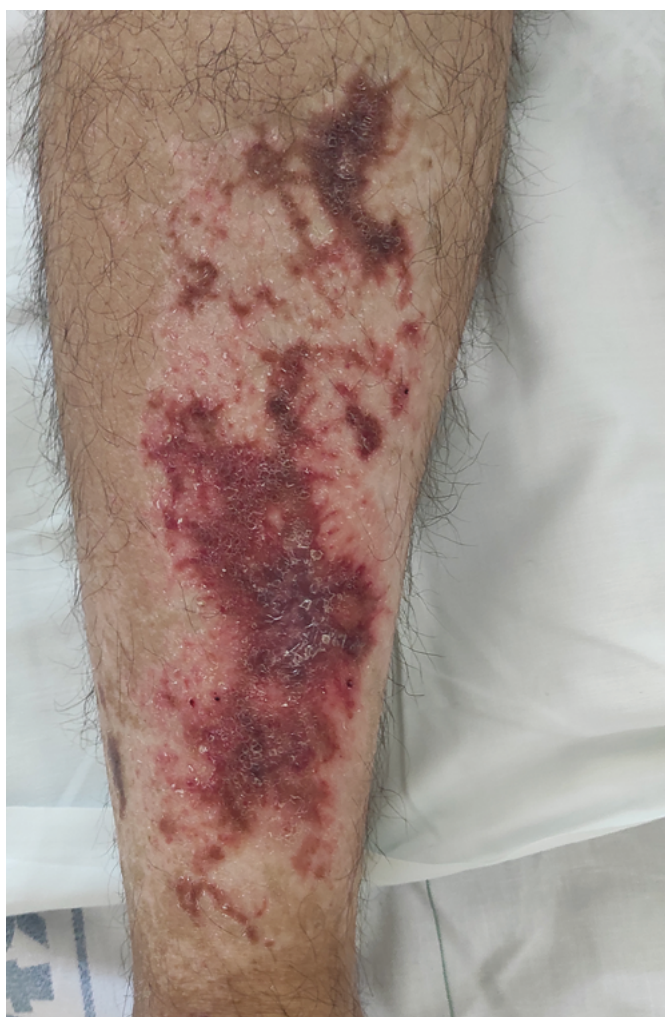

**Obr. 9.** Poststreptokoková purpura fulminans s kožními nekrotizacemi



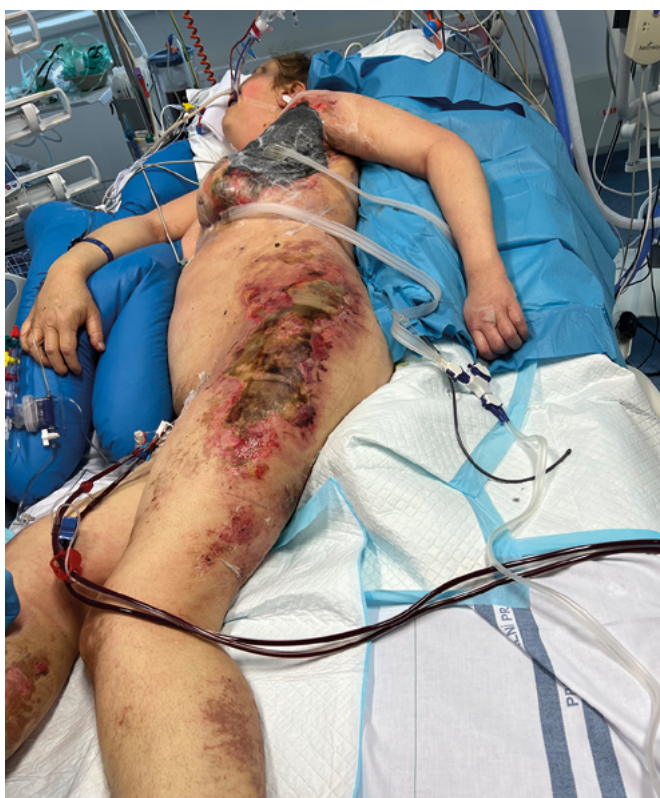

Zvláštním případem je sekundární vaskulopatie vznikající po užití levamisolu, který se přidává do kokainu, nebo amfetaminů (Obr. 8). Tento typ vaskulopatie se obvykle projevuje neblednoucí retiformní purpurou a nekrotizací, typicky postihující uši, trup nebo končetiny. Bývá spojena s pozitivitou ANCA protilátek (Antineutrophil Cytoplasmic Antibodies) a antifosfolipidových protilátek. V histologickém obraze časné léze vykazují známky trombotické vaskulopatie se sekundárními vaskulitickými změnami (2, 5).

### Purpura fulminans

Purpura fulminans je závažné onemocnění s kožními a jinými systémovými příznaky, typicky spojované s diseminovanou intravasikulární koagulací. Tento termín se někdy používá k popisu rozsáhlého